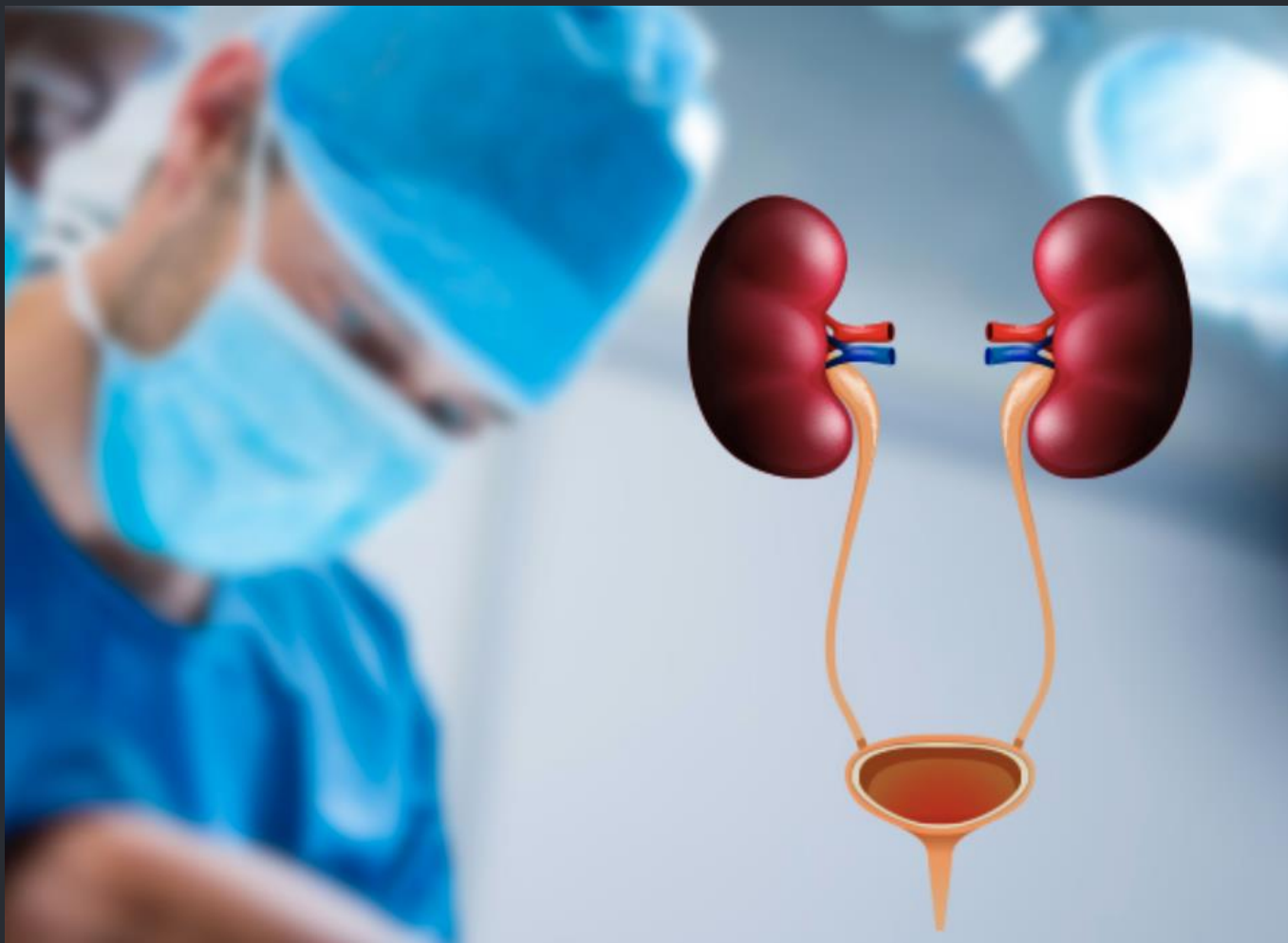




Caso clínico

Hospital Nacional

ARZOBISPO LOAYZA

EXPOSITOR: DR ALIAGA LLACZA
ROBERTO CARLOS

Anamnesis y filiación de paciente

Nombre: VPSM

- **Edad : 64 AÑOS**
- **Sexo : Femenino**
- **Raza : Mestizo**
- **Lugar de nacimiento : LA LIBERTAD**
- **Lugar de procedencia: SAN ISIDRO- LIMA**
- **Grado de instrucción : PRIMARIA COMPLETA**
- **Ocupación : AMA DE CASA**
- **Fecha de ingreso HNAL: 01/03/2025**
- **ANTECEDENTES PATOLÓGICOS: HTA (losartan 50mg c/12 hrs)**
- **ANTECEDENTES FAMILIARES: niega**
- **ANTECEDENTE QUIRÚRGICOS: cesarea hace 30 años**

ANAMNESIS:

Forma de inicio: incidioso Curso: progresivo

Tiempo de enfermedad: 5 AÑOS

PACIENTE REFIERE QUE HACE 5 AÑOS PRESENTA DOLOR LUMBAR DERECHO AL INICIO DE INTENSIDAD 4/10 EL CUAL SEDE A LA ADMINISTRACION DE AINES, QUE PAULATINAMENTE SE VA EXACERBANDO Y GENERANDO MENOR RESPUESTA A TRATAMIENTO ANALGESICO, EL CUAL MOTIVA A CONSULTA MEDICA EN SU LOCALIDAD DONDE SE LE REALIZA ECOGRAFIA DETECTANDOSELE LITIASIS RENAL DERECHA, ADEMAS REFIERE INFECCIONES DEL TRACTO URINARIO RECURRENTES, POR LO QUE ES DERIVADA A HNAL REALIZANDOSELE UN UROTEM SIN CONTRASTE EVIDENCIANDOSE LITIASIS RENAL BILATERAL

Examen físico

AP GENERAL: APARENTE Regular estado general, nutricional e hidratación

ABDOMEN:

- Inspección: globuloso por tejido adiposo
- Palpación: blando y depresible, no doloroso a la palpacion
- Percusión: matidez
- Auscultación: RHA presentes

GENITO-URINARIO:

No globo vesical, no dolor suprapubico, diuresis espontanea

Genitales normales.

Resto de examen físico no contributorio

EXÁMENES DE LABORATORIO

HEMOGRAMA 13/12/23	HEMOGRAMA 23/12/24	HEMOGRAMA 05/03/25
LEUCO: 6,500 EOSINOFILOS: 6%	LEUCO: 7,020 EOSINOFILOS: 6%%	LEUCO: 10,320 EOSINOFILOS: 0.30%
HB: 12	HB: 11.3	HB: 10.7
PLAQ: 245	PLAQ: 296	PLAQ: 260

SEROLOGICOS	PERFIL DE COAGULACION	EXAMENES	URCOCULTIVO
- Ag HBs NR - VDRL NR - VIH1 VIH2 NR	- TP: 13.00 - INR: 0.97	-UREA: 49 -CREA: 1.61 -GLUCO: 116	- Ecoli blee + - Carbapenem - Nitrofurantoina - fosfomicina

UROTEM SIN CONTRASTE



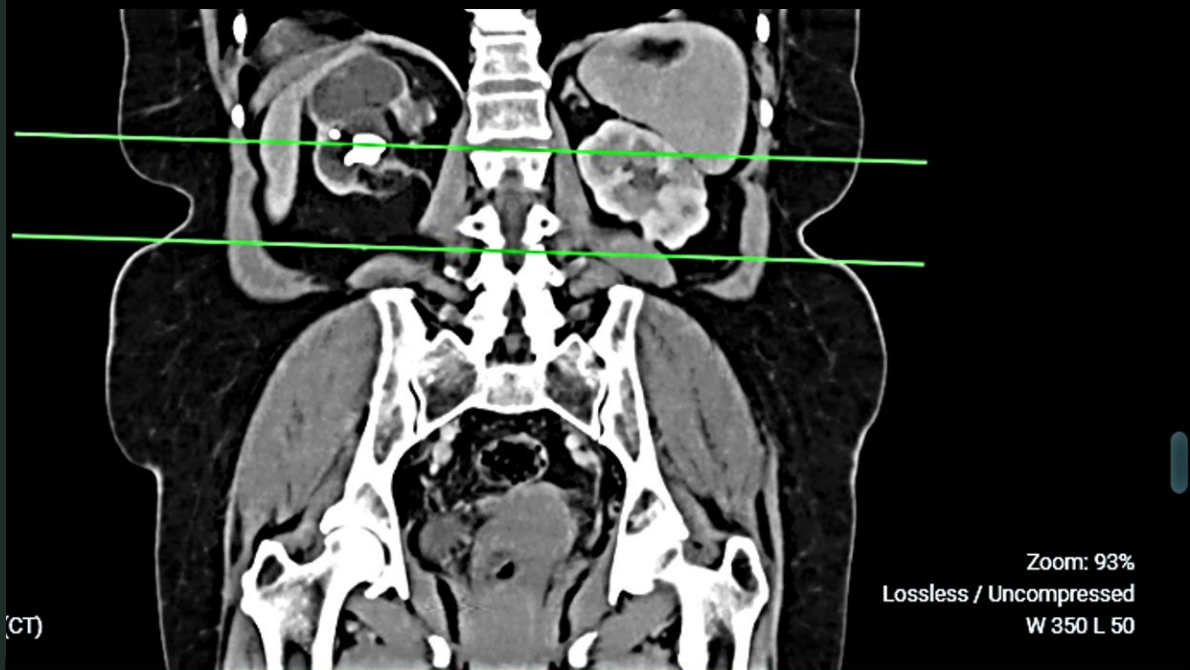

A

Abdomen Urotem_Nmf (Adulto) (CT)
Feb 21, 2024 09:19:57



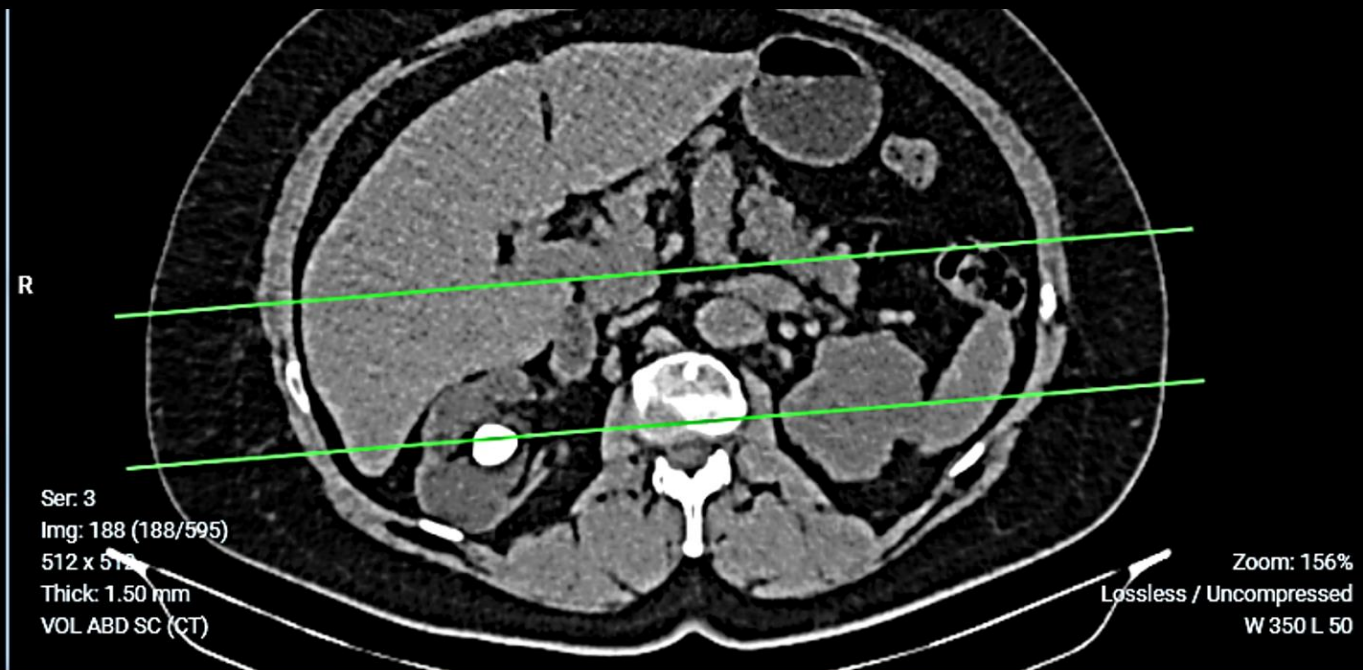

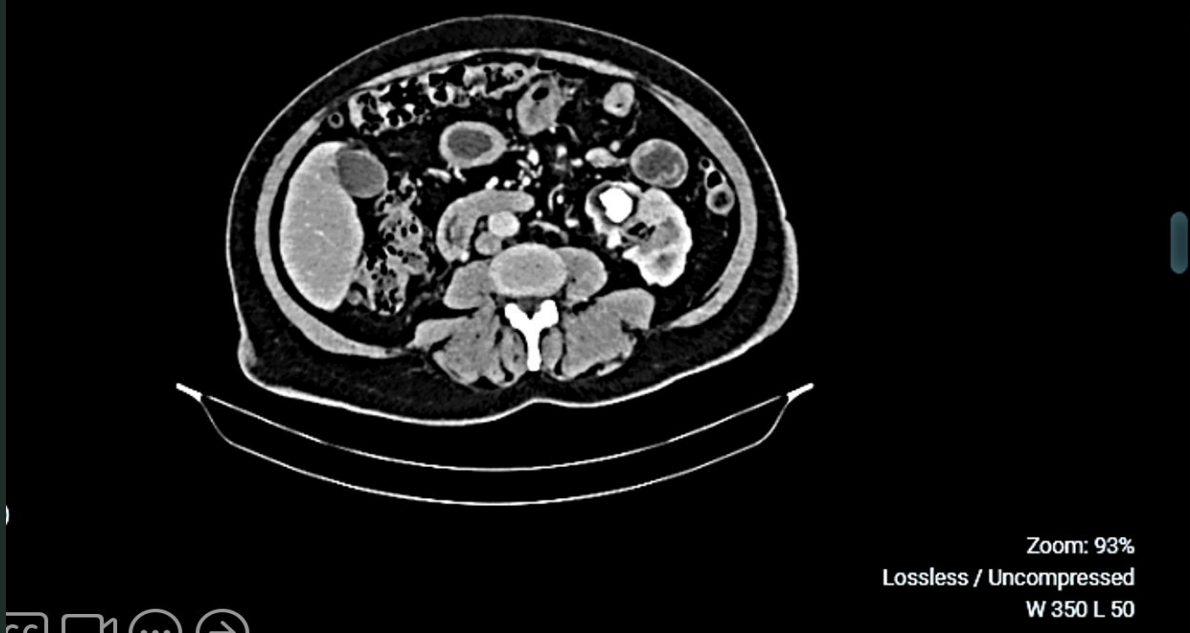

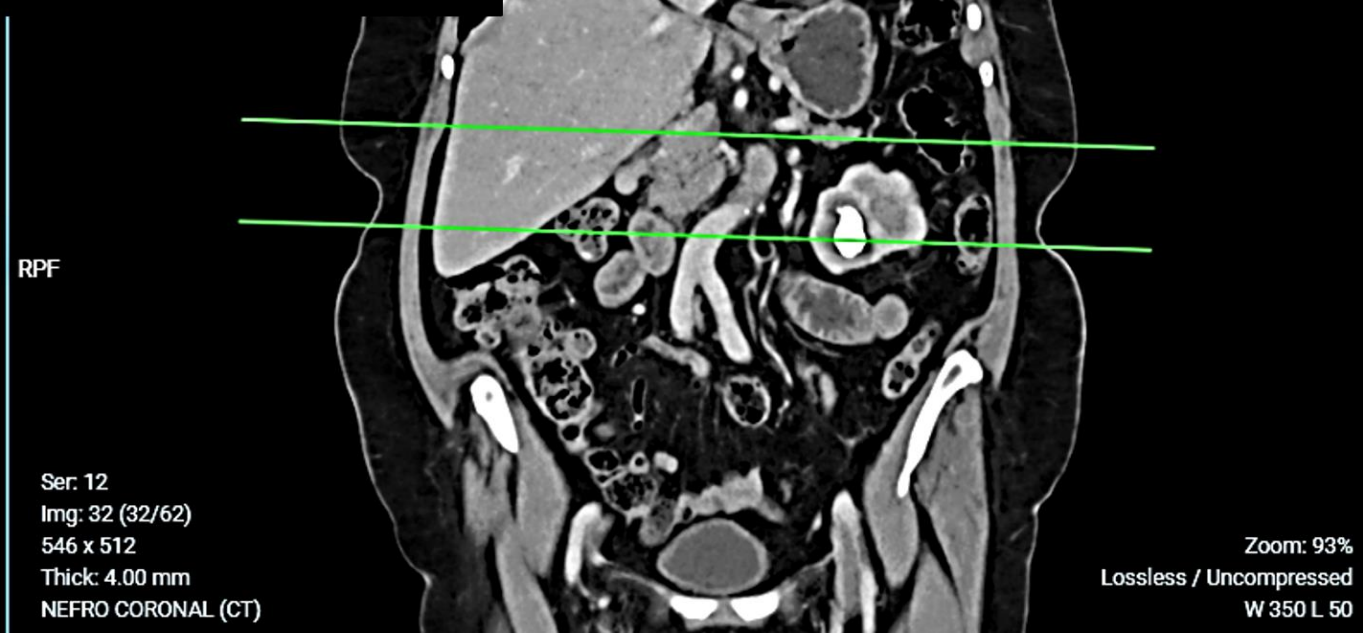

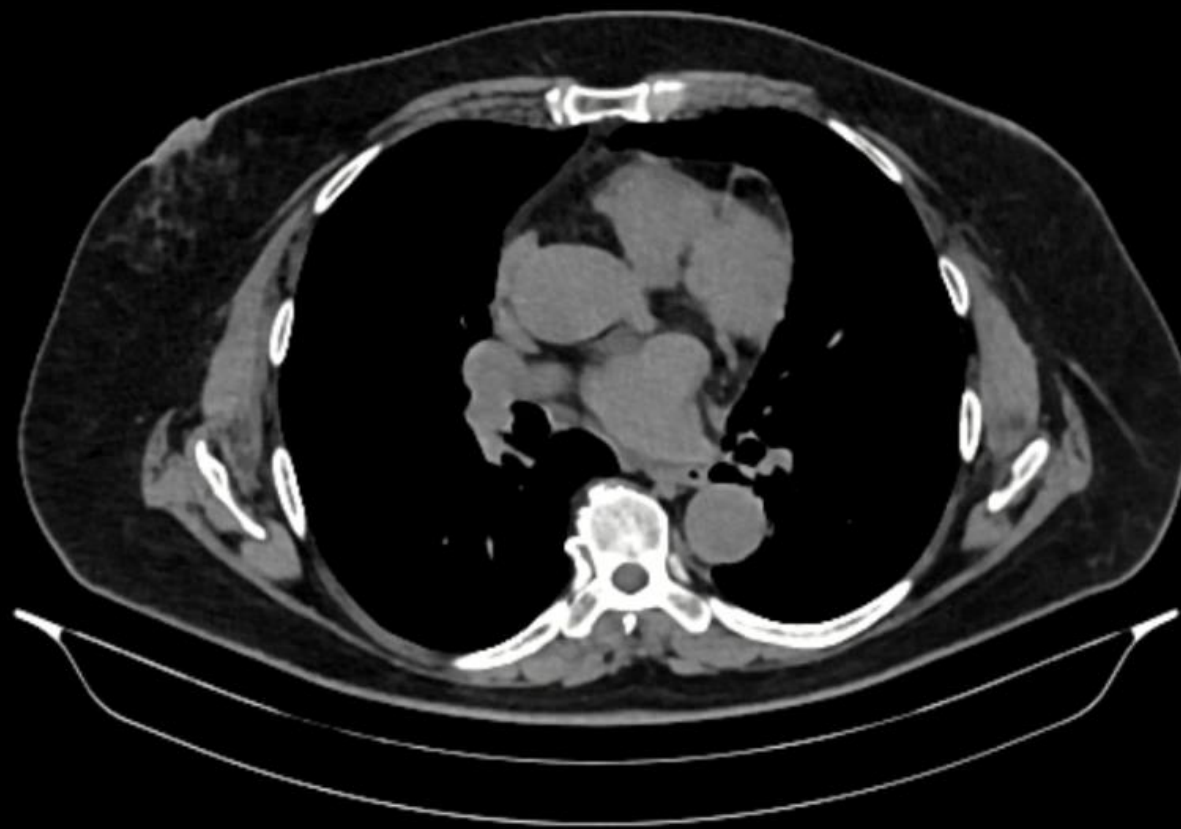

R

Ser: 3
Img: 1 (1/595)
512 x 512

Zoom: 187%

RPF



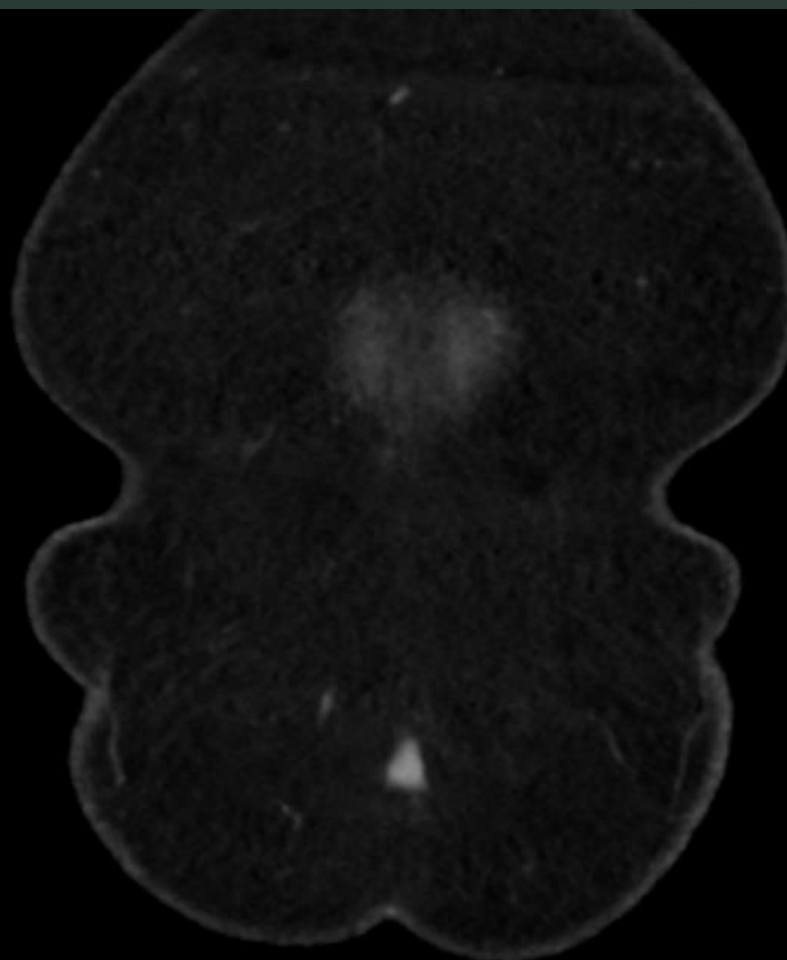

Ser: 12
Img: 3 (3/62)
546 x 512

Zoom: 187%



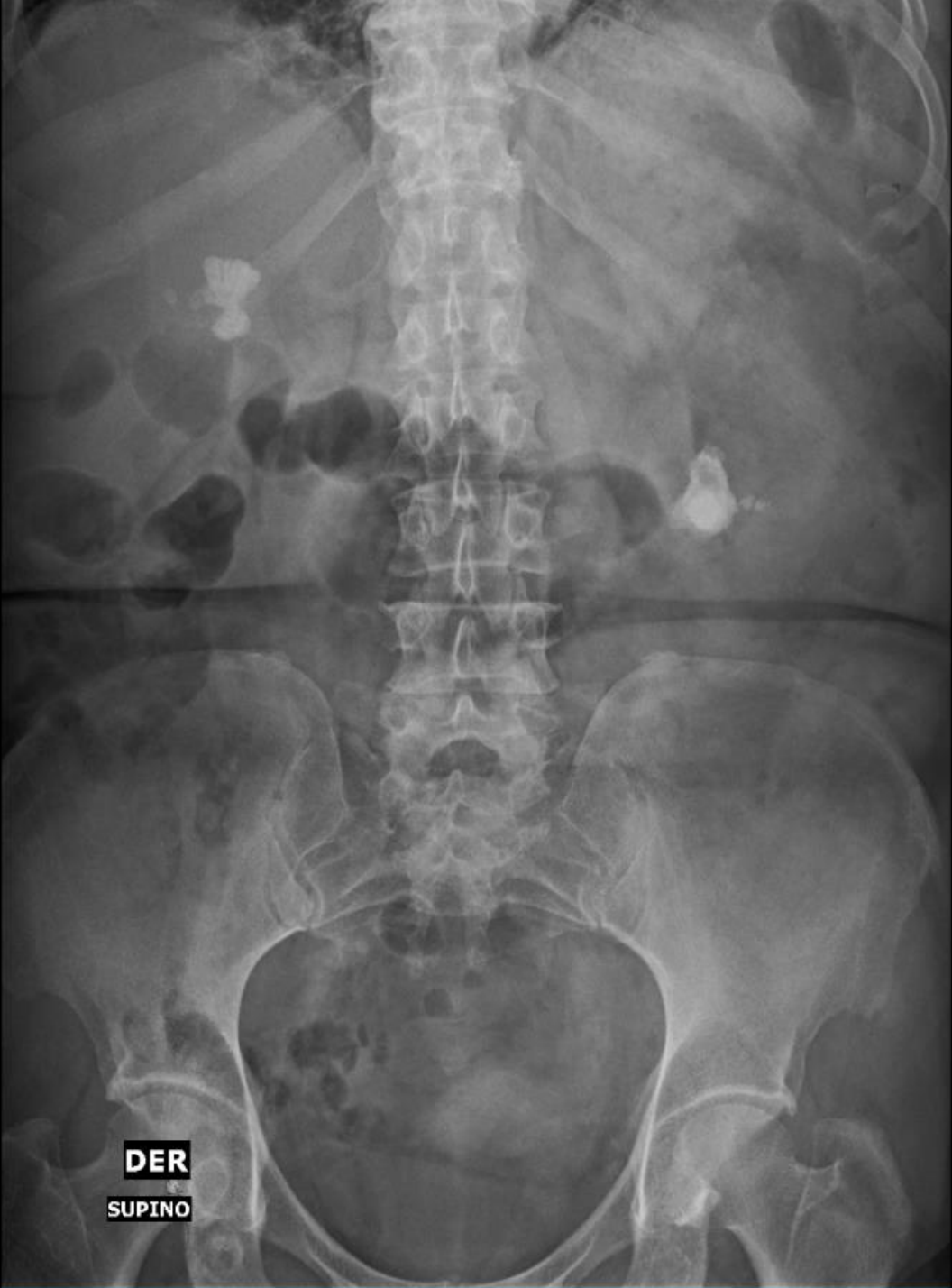

DER
SUPINO

EL CASO COMPLETO SE
DISCUTIRÁ EN SESIÓN
ACADÉMICA

GRACIAS