



Uretroplastia transpúbica para estenosis de uretra proximal compleja: Presentacion de caso

Caso Clínico

1

Paciente

- Varon de 38 años
- Antecedentes:
 - Medicos: HTA
 - Trauma pelvico (2010)
 - QX: Uretroplastia posterior TT primaria (2010)
 - Cistoscopia (2019):
 - 3 Estrechez: Meato Uretral, Uretra Peneana (Dilatacion Hasta 20f), Uretra Membranosa (Obstruccion Del 90% Luz).
 - Calibracion Uretral Hasta Septiembre Del 2023
 - Derivado con cistostomía (09/2023)



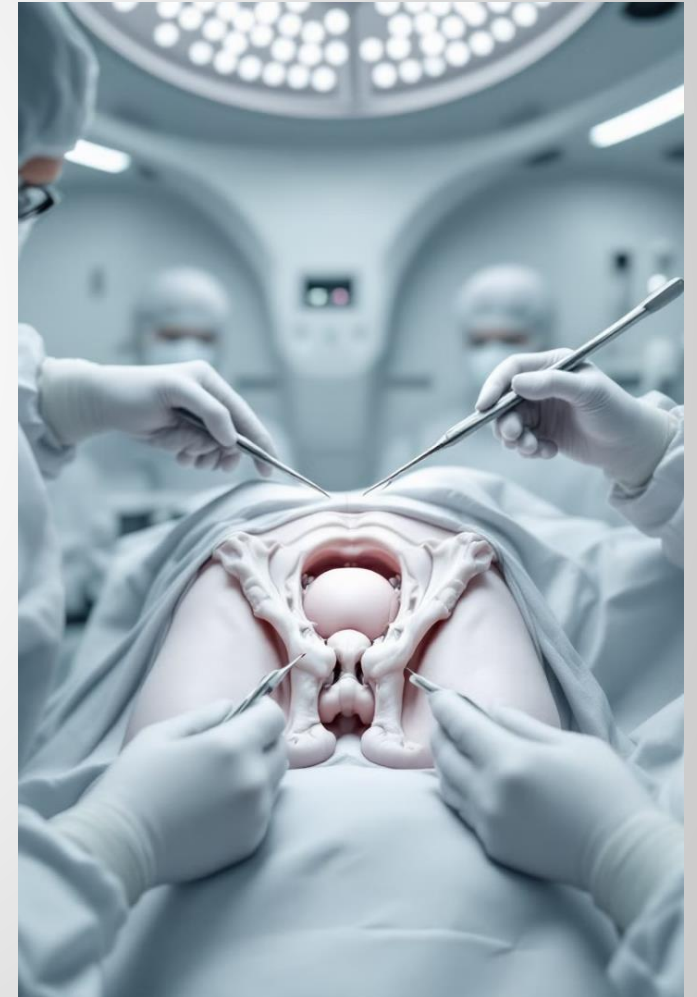

Caso Clínico

2

Diagnóstico: Uretrocistografía

1. Estenosis uretra bulbar de aprox 1cm
2. Estenosis de uretra prostato-membranosa de Aprox 3 cm de longitud.



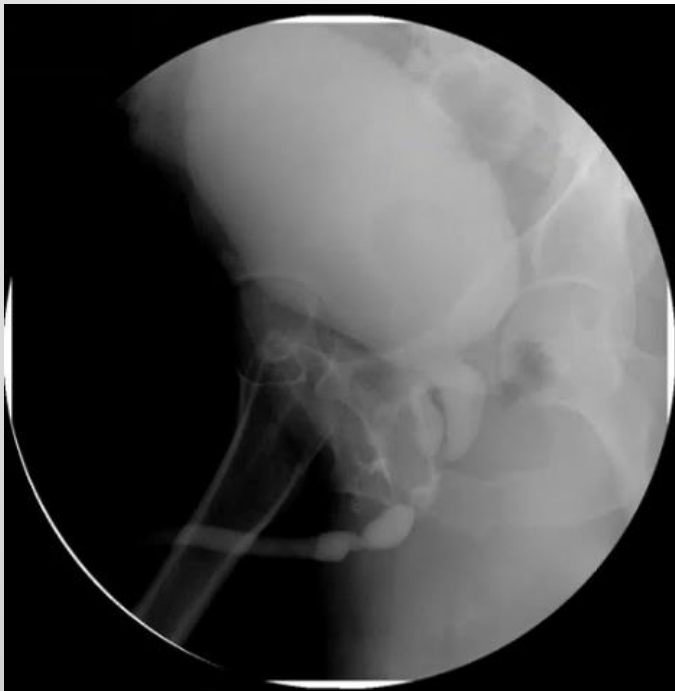

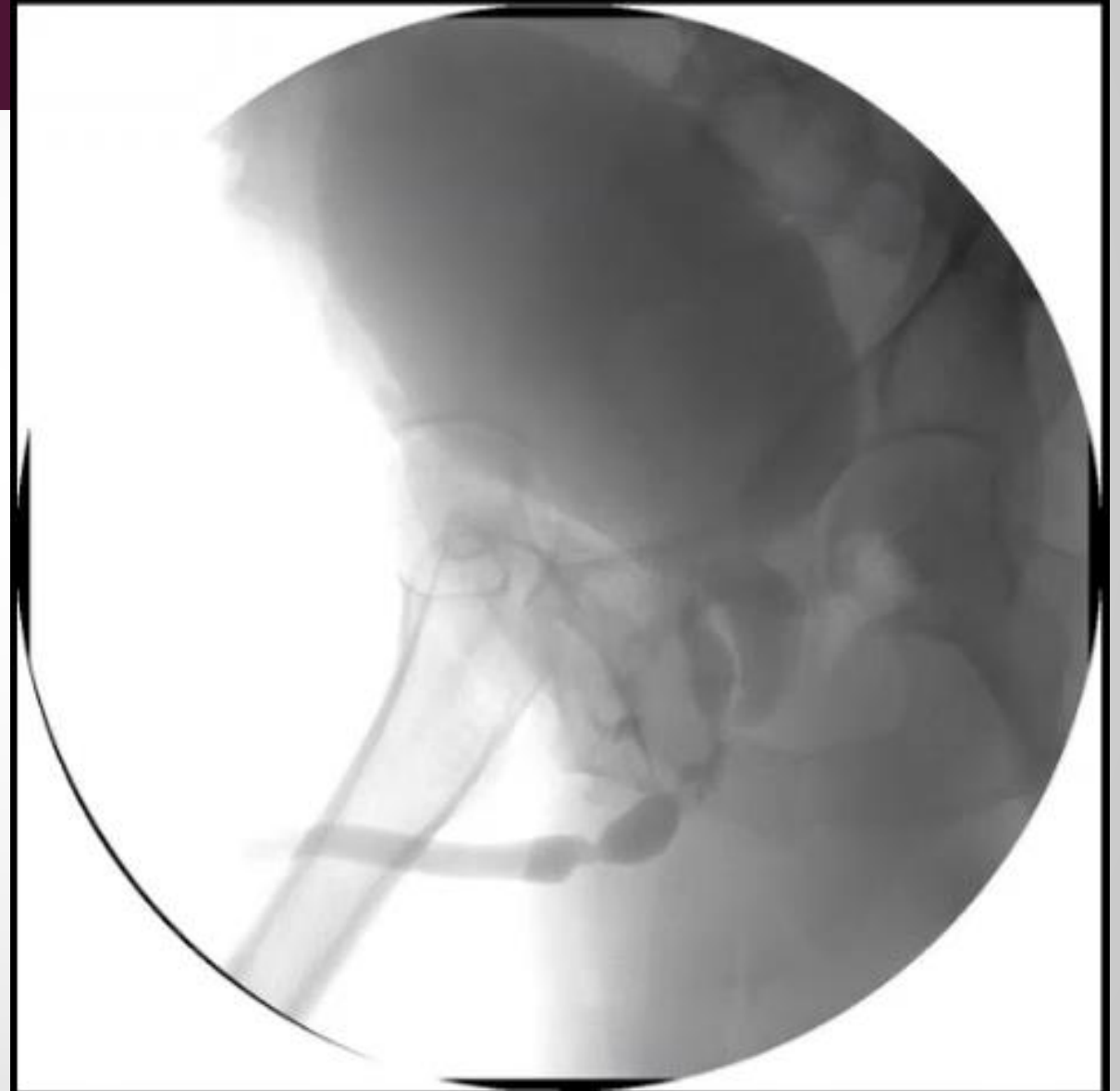

Caso Clínico

3

Procedimiento

Uretroplastia proximal con
pubectomía, sin preservación de
bulbo y esfínter urinario por
abordaje perineal

Anastomosis
Terminoterminal bulbar

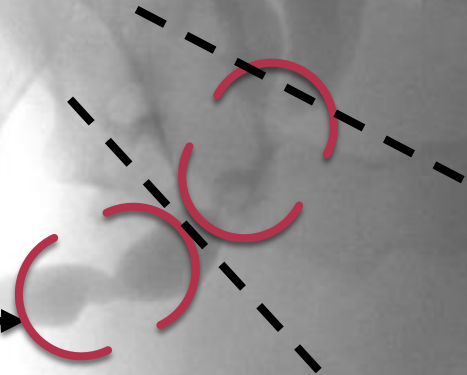

Caso Clínico

3

Procedimiento

Uretroplastia proximal con Infrapubectomía, sin preservación de bulbo y esfínter urinario por abordaje perineal.



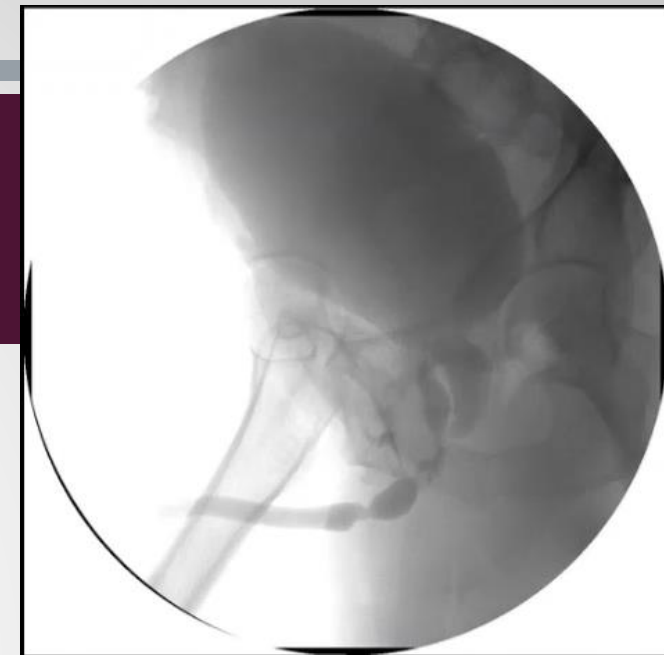

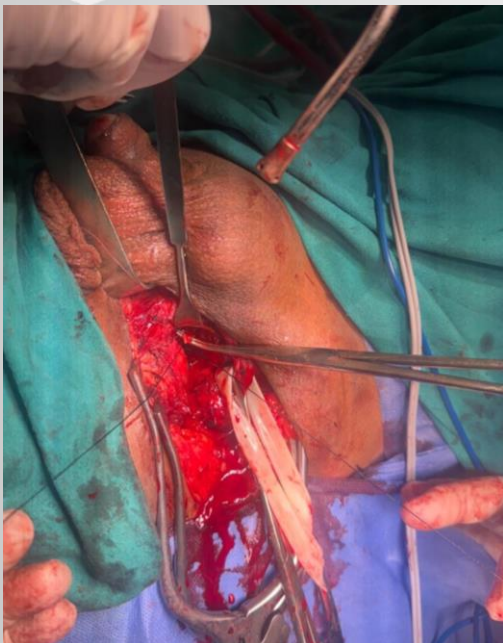

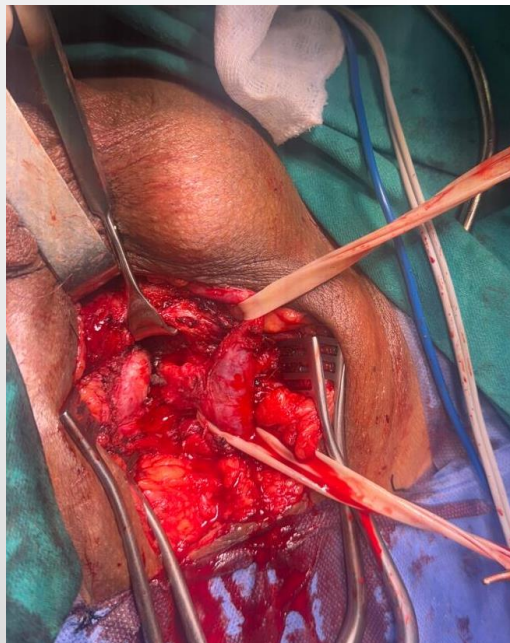

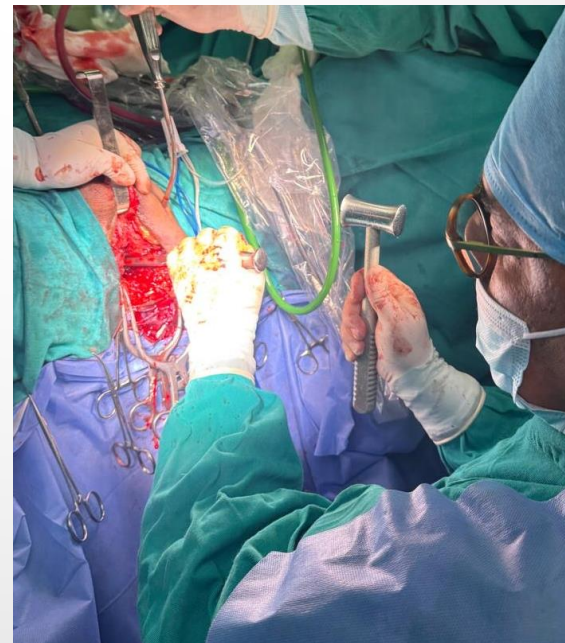

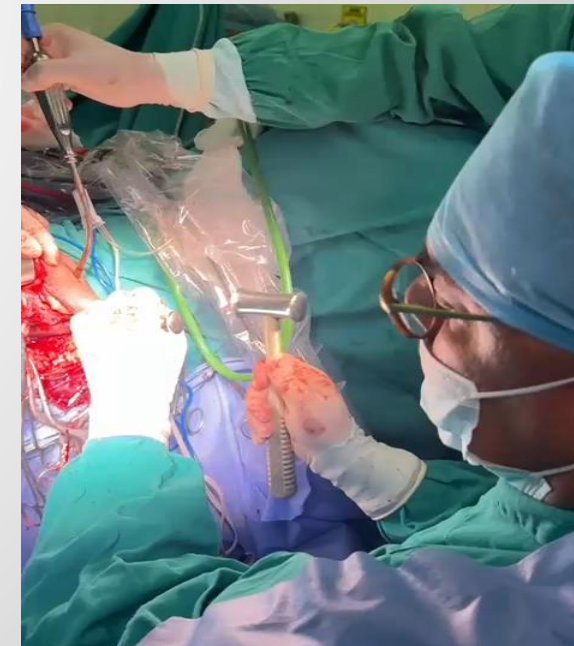

Caso Clínico

4

Resultado

- Tiempo de cirugía: 180 min.
- Sin complicaciones.
- Paciente quedó continente?

